

K

KALK (Calcium)

Kalk er CTO-operatørens verste fiende. Multiple studier har vist at økte mengder kalk er assosiert med høyere bruk av retrograd tilnærmingen, lavere suksessrater og høyere komplikasjonsrater. Når det er mye kalk kan ofte karstrukturen visualiseres uten kontrastinjeksjon.



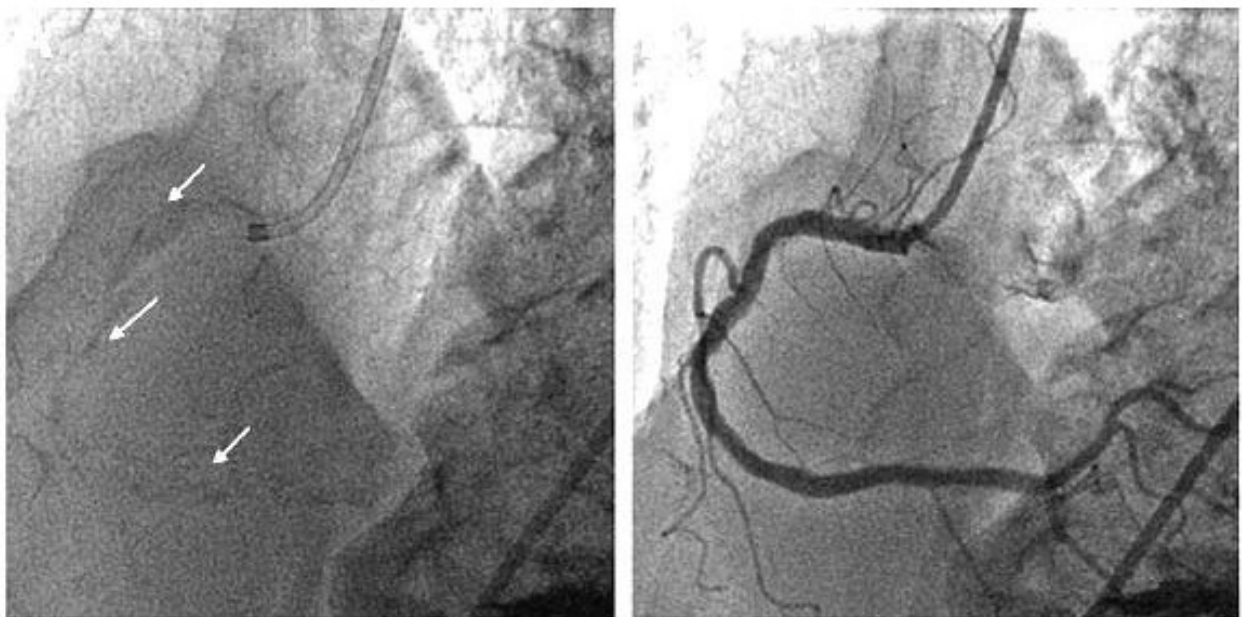

Bilder: Eksempel på alvorlig forkalkning av kransarterien som vurdert ved angiografi før (A) og etter (B) kontrastinjeksjon. Legg merke til tilstedeværelsen av kalsium på begge sider av koronararterien som er synlig på stillbildet A (piler)